

RHINOSINUSITE CHRONIQUE AVEC OU SANS POLYPOSE

Ce que doit savoir un pneumologue

Docteur Jean-Pierre Cristofari

Service d'ORL et chirurgie cervico-faciale
Hôpital Bichat - Claude Bernard

8 octobre 2022

INFLAMMATION DE TYPE 2



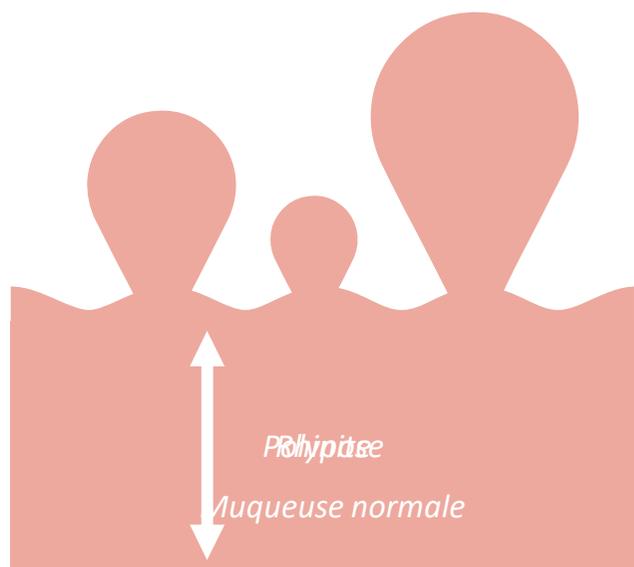

Épaississement muqueux



Modification du mucus

SYMPTOMES

Nombreux

Variables dans le temps

Variables d'un individu à l'autre

Quantifiables par le score SNOT-22

OBSTRUCTION NASALE

TROUBLES DE L'ODORAT

RHINORRHÉE

PESANTEURS FACIALES

ÉTERNUEMENTS

SAIGNEMENTS

PLÉNITUDE D'OREILLES



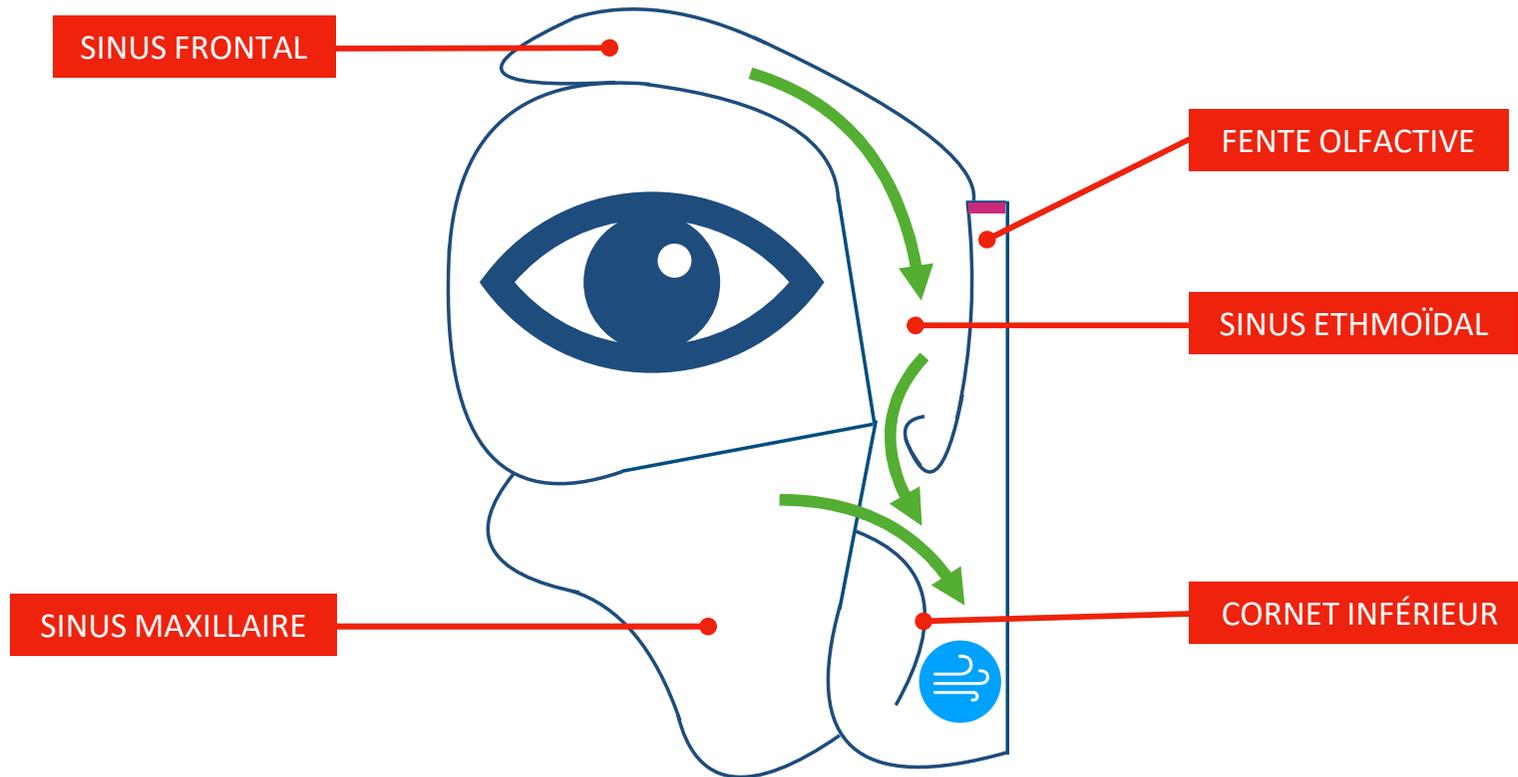

OBSTRUCTION NASALE

POLYPPES

Obstruction nasale
constante
ou
lentement variable

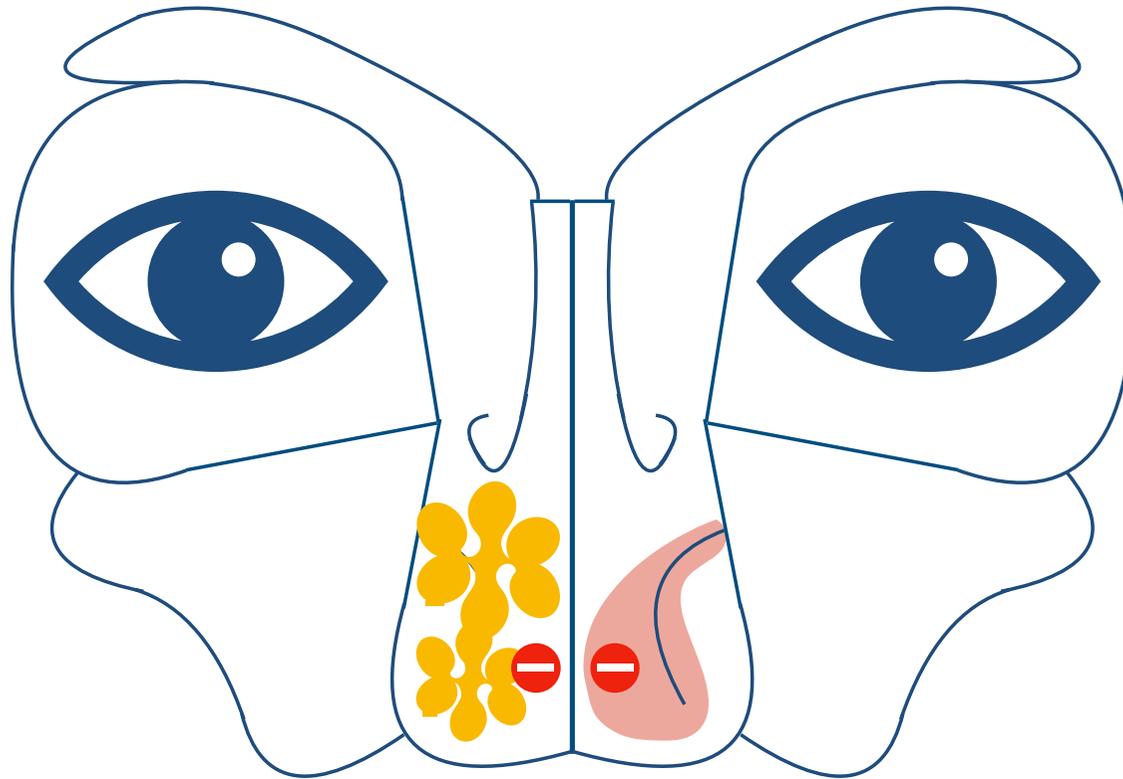

HYPERTROPHIE TURBINALE

Obstruction nasale
à bascule
et/ou
à prédominance nocturne

TROUBLES DE L'ODORAT

Obstruction
de la fente olfactive
par des polypes



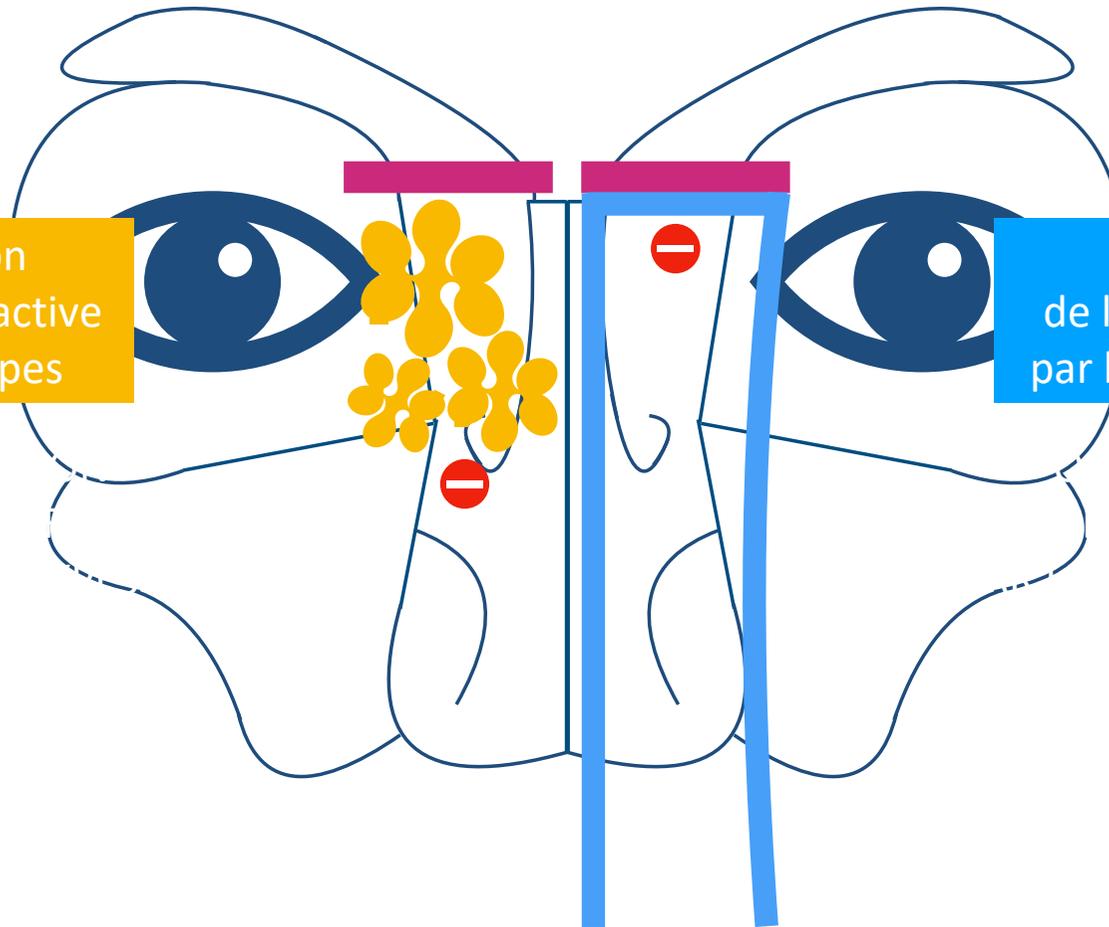

Obstruction
de la fente olfactive
par le tapis de mucus

RHINORRÉE

SURINFECTION
par obstruction
par des polypes



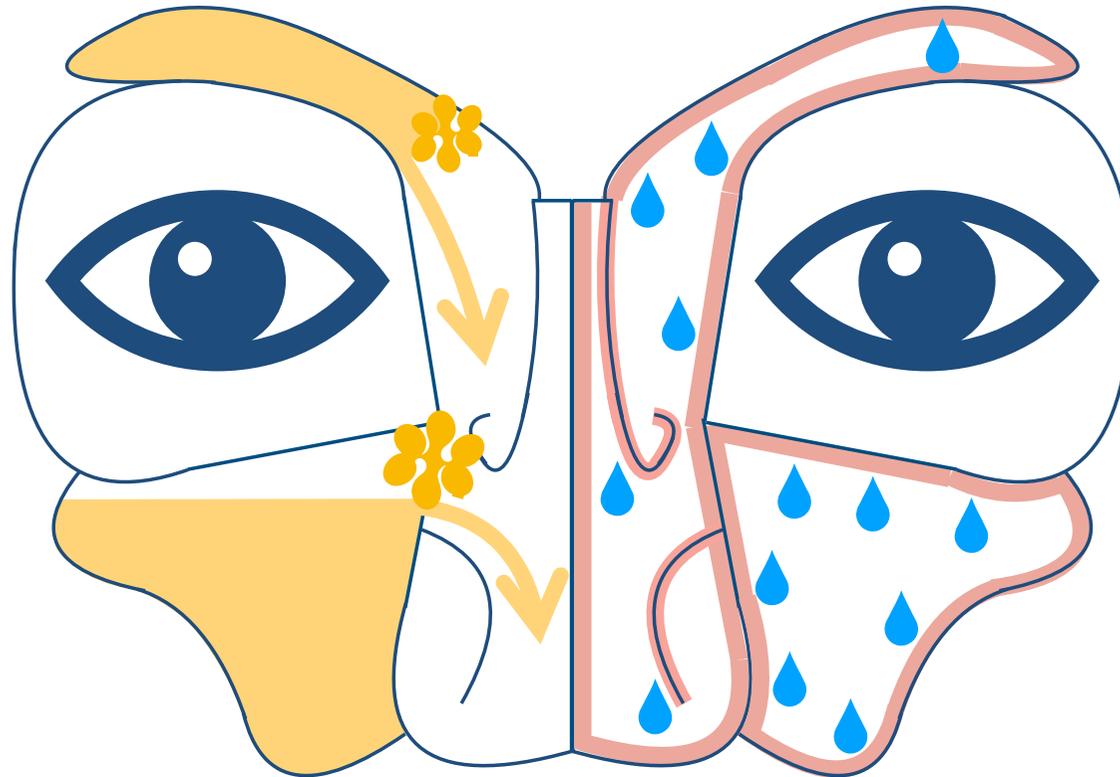

SUINTEMENT
diffus de la muqueuse

PESANTEUR FACIALE



EXAMEN CLINIQUE



EXAMEN CLINIQUE





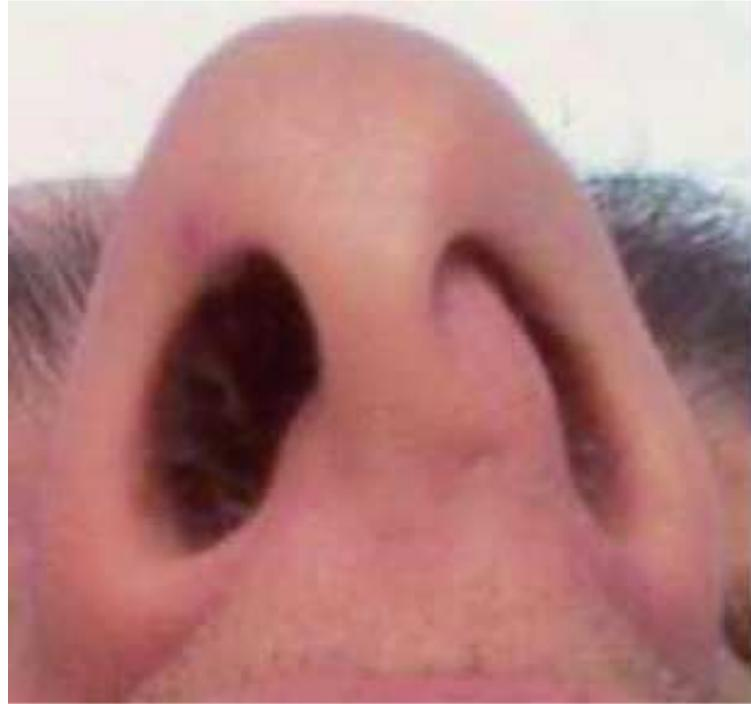

Déviation septale gauche



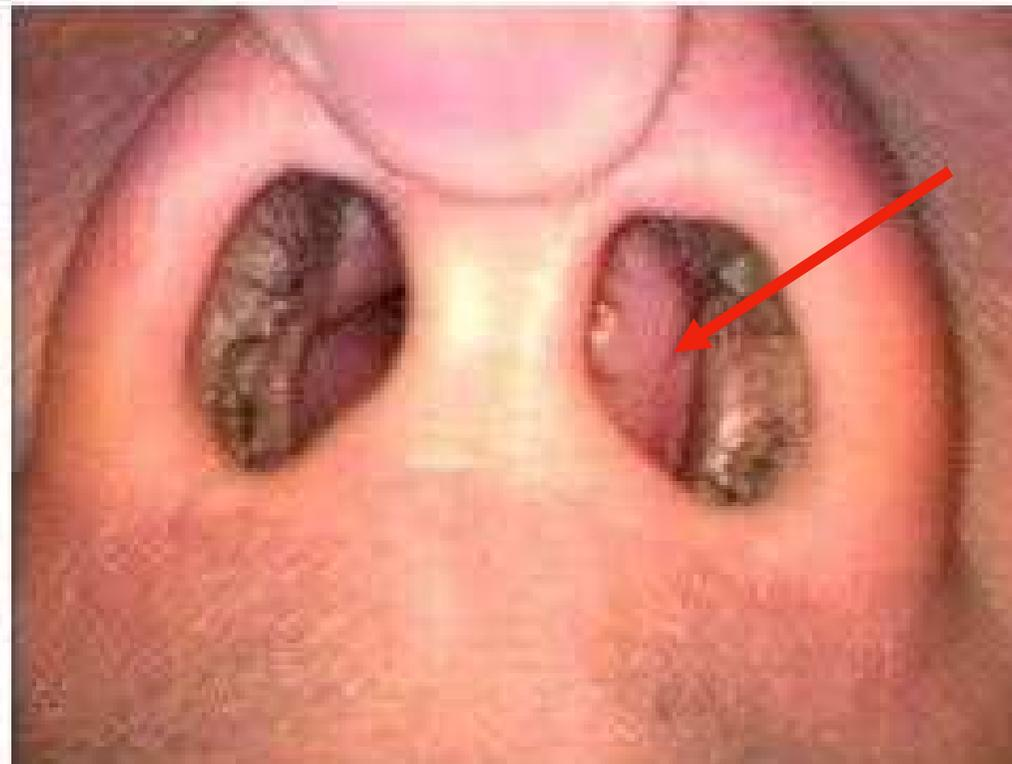

Déviation septale gauche







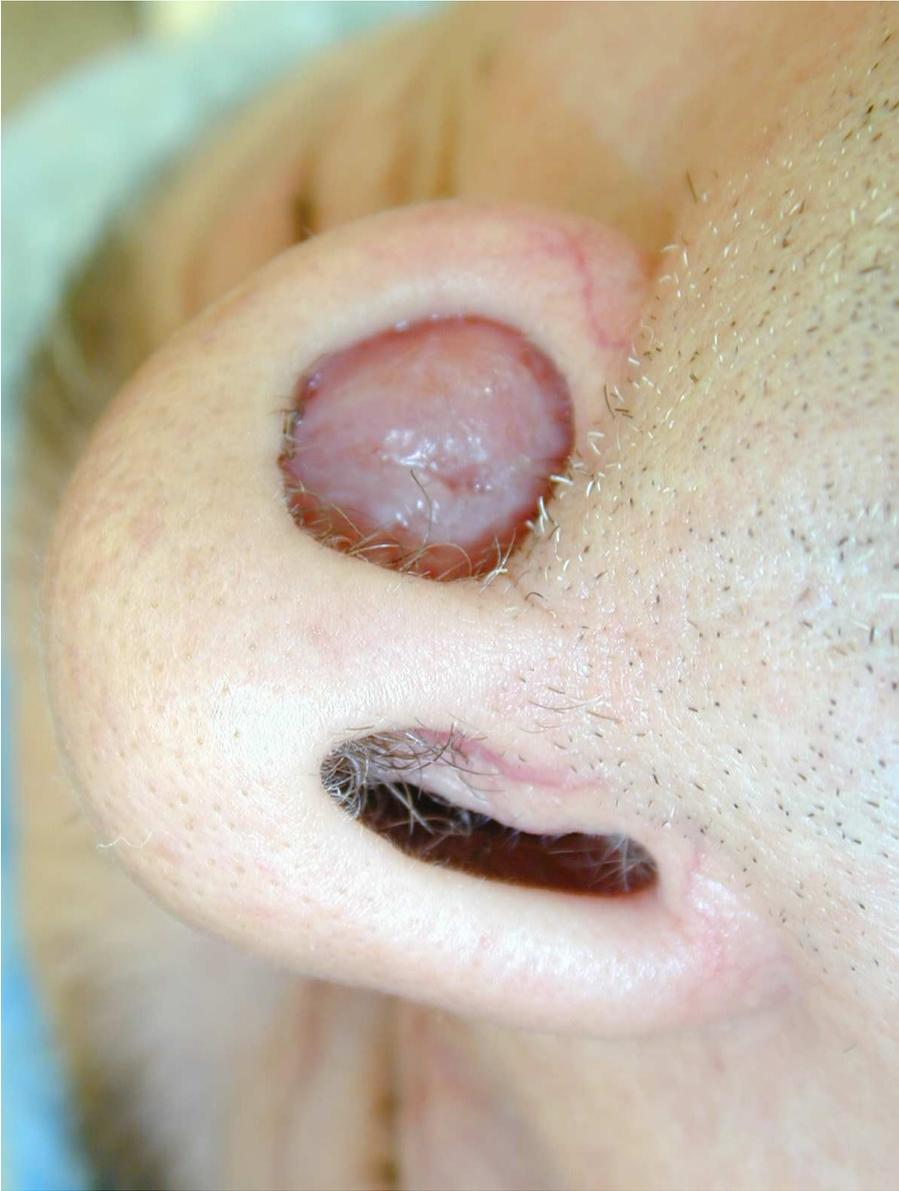

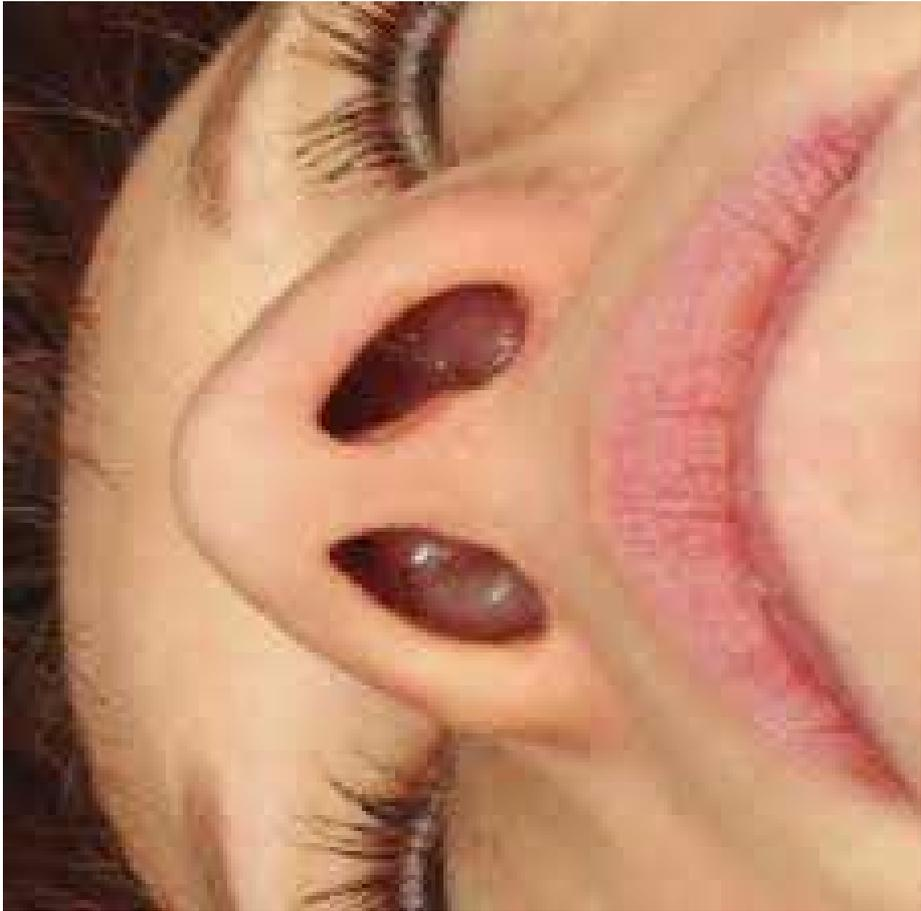

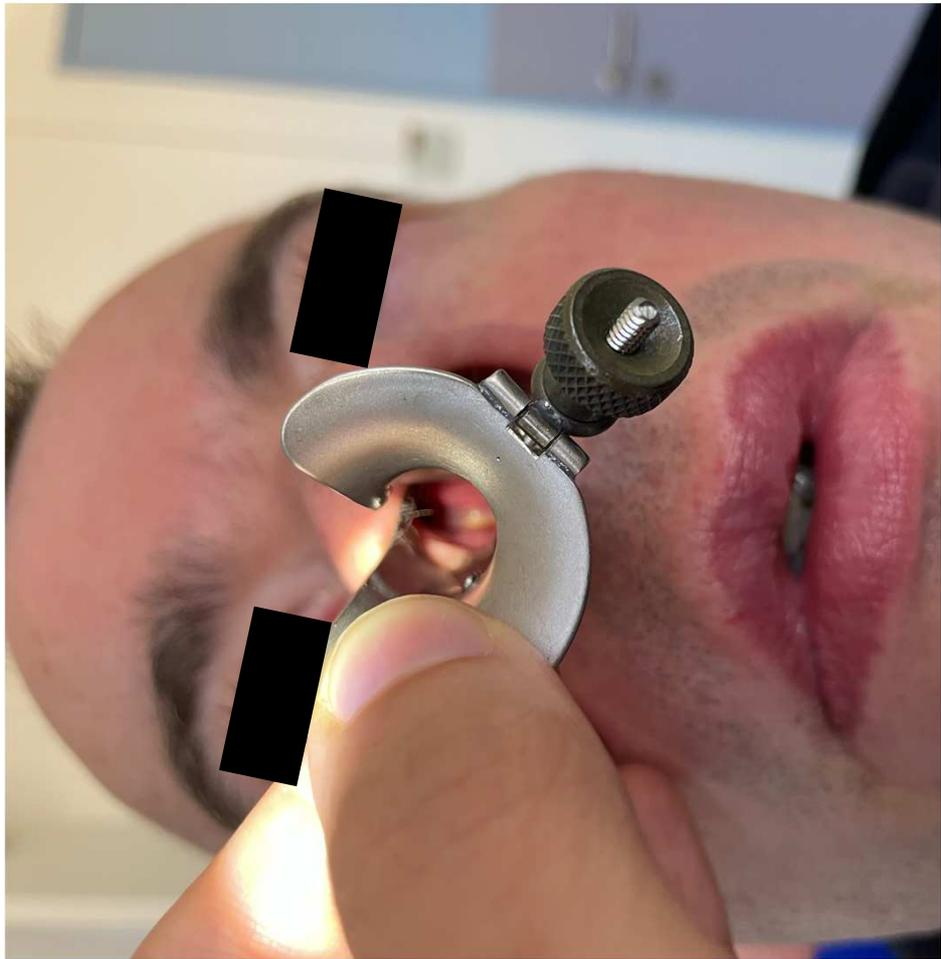

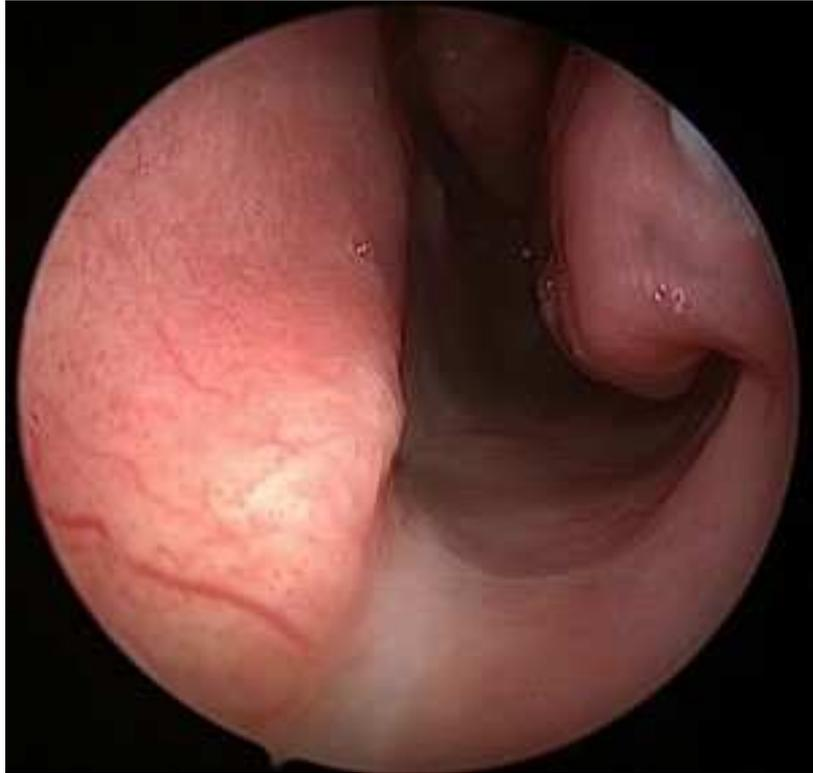

Fosse nasale gauche normale



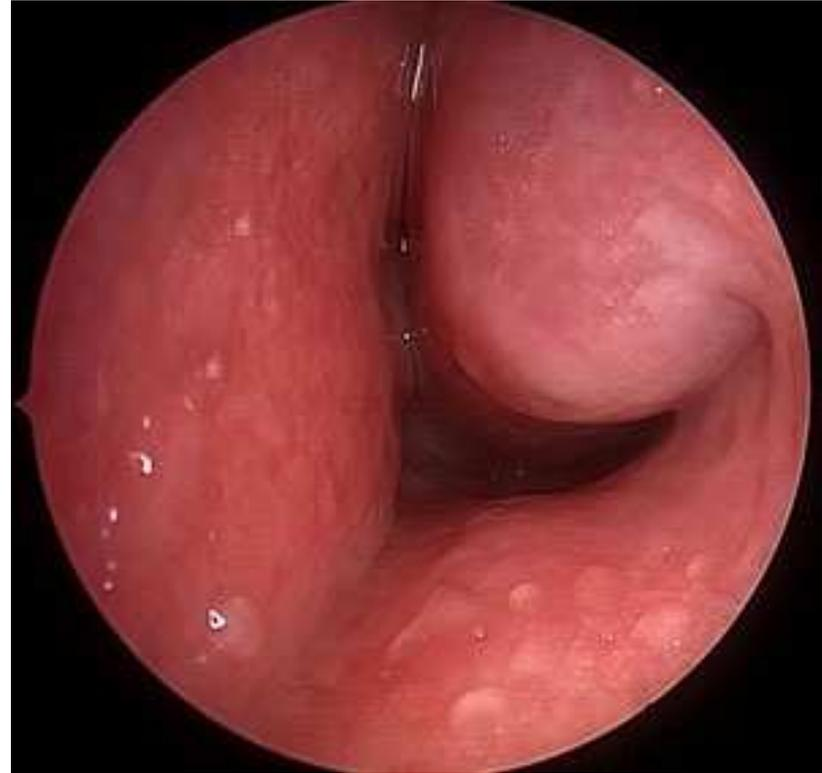

Hypertrophie turbinaire

QUEL PATIENT ADRESSÉ À L'ORL ?

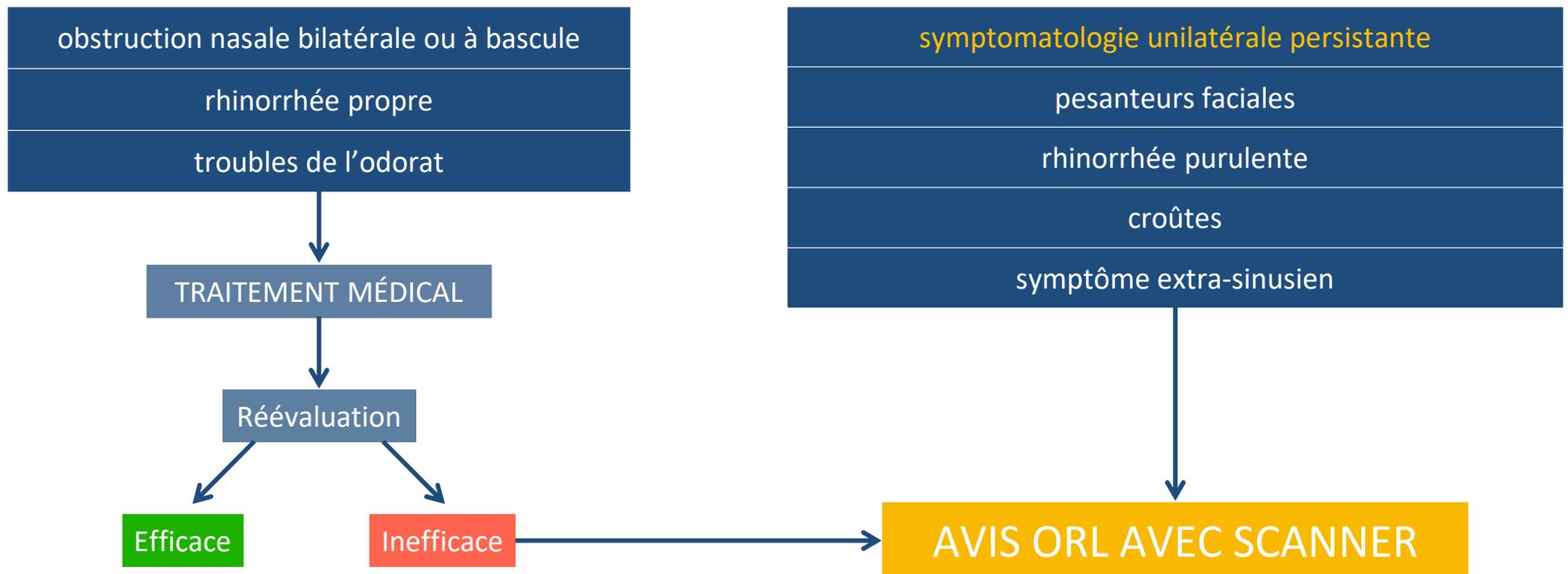

SCANNER

atteinte BILATÉRALE

de densité HOMOGÈNE

SANS REMANIEMENT DES STRUCTURES OSSEUSES

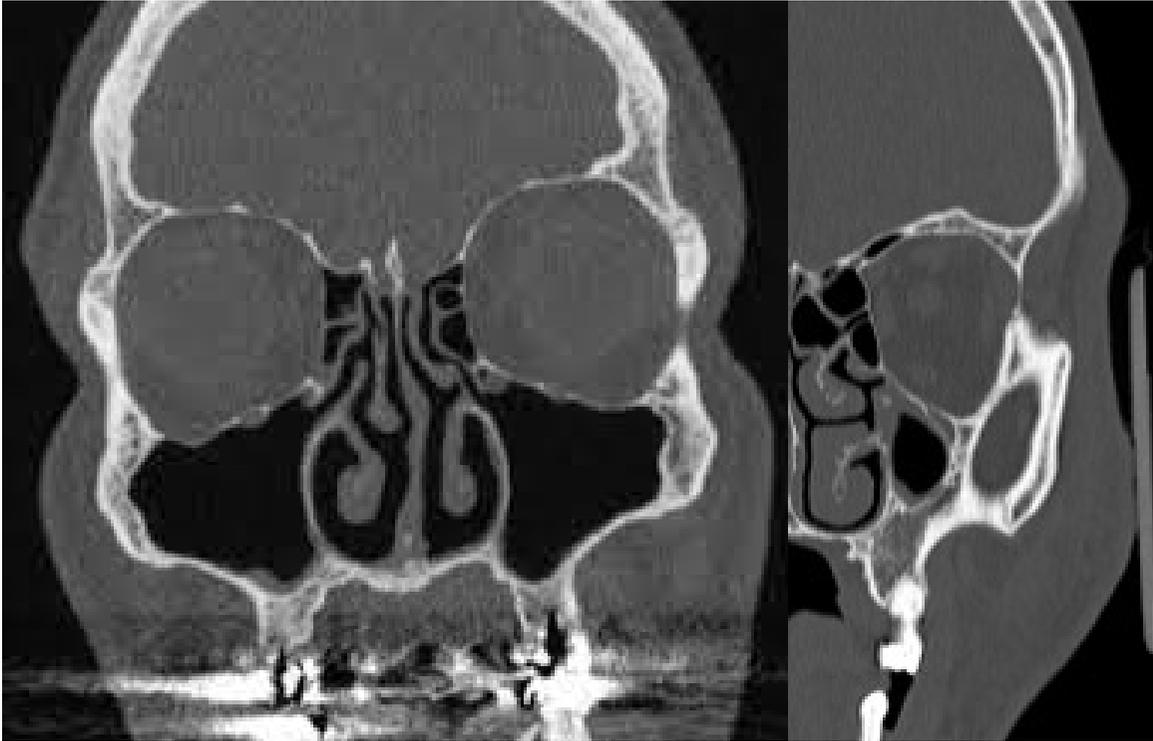

Scanner normal

Rhinite



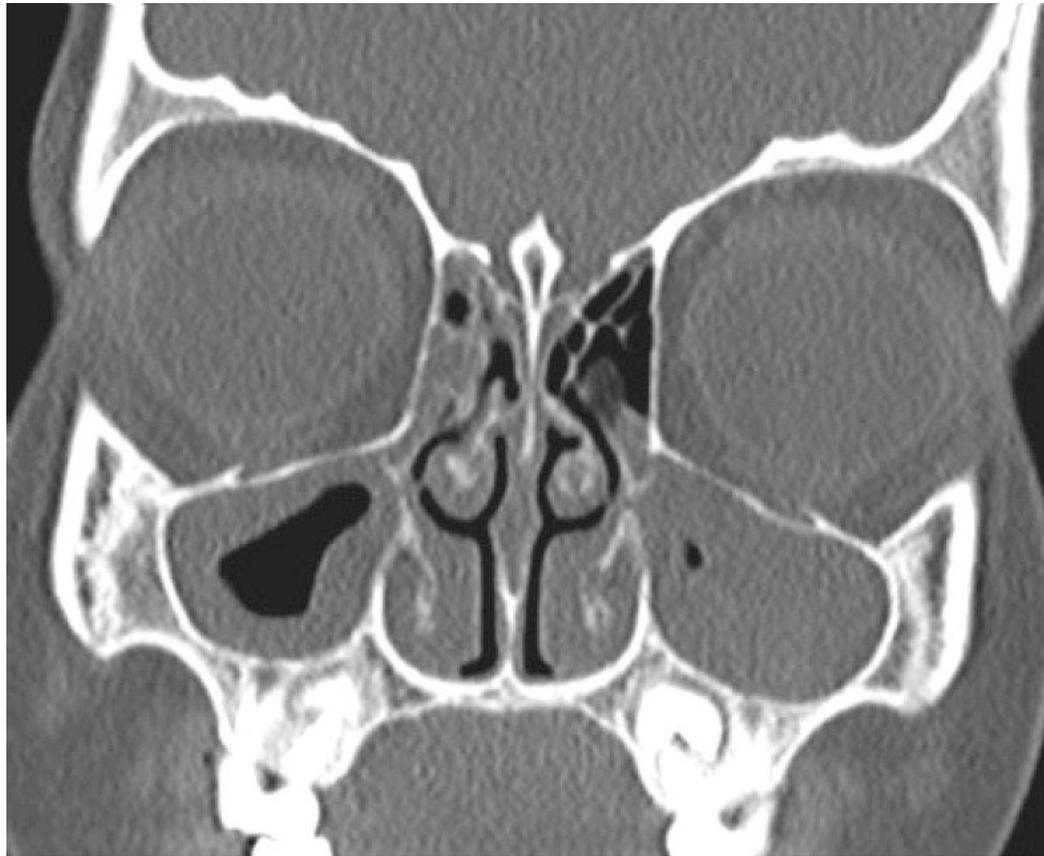

Rhino-sinusite



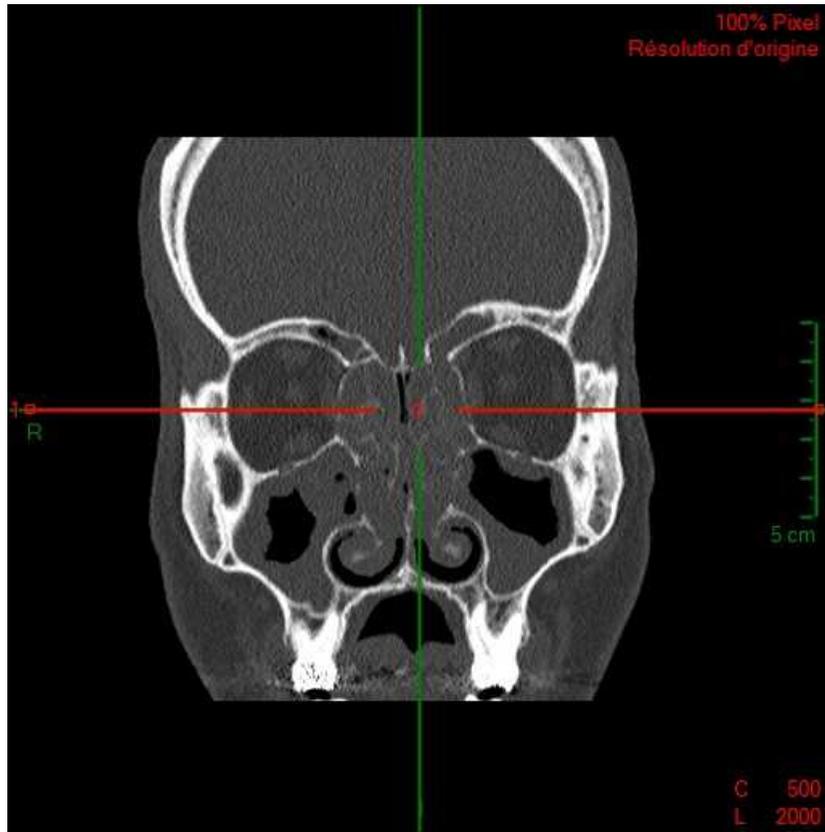

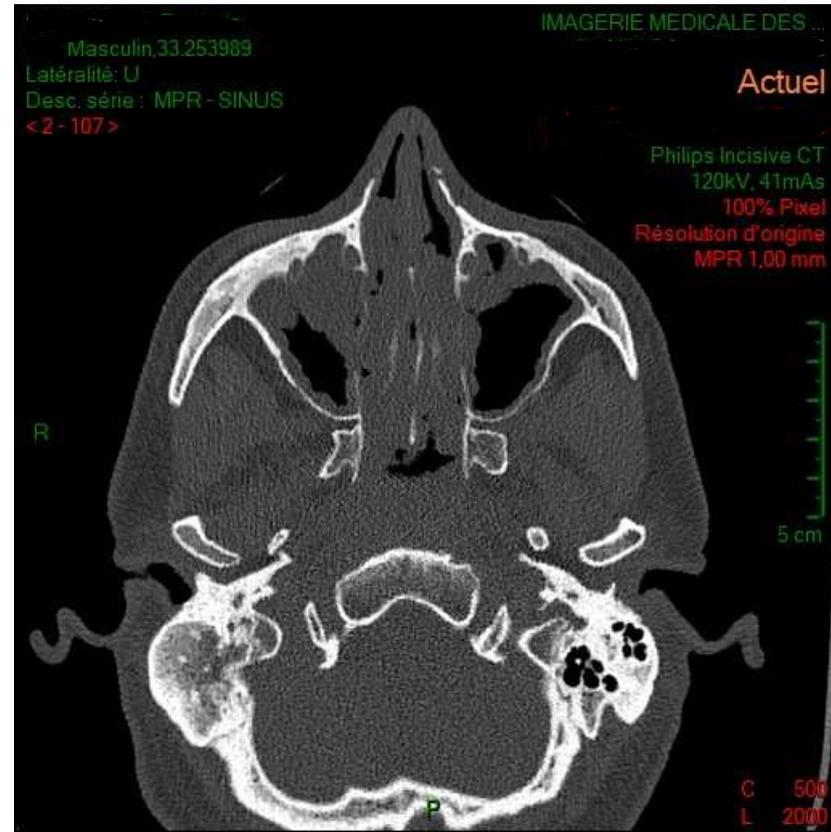

Polypose



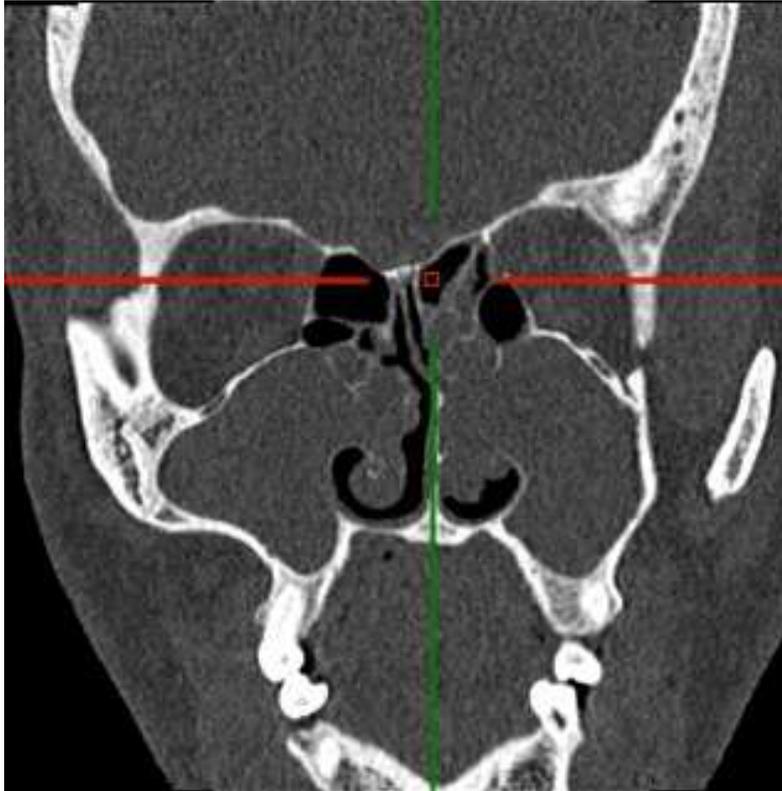

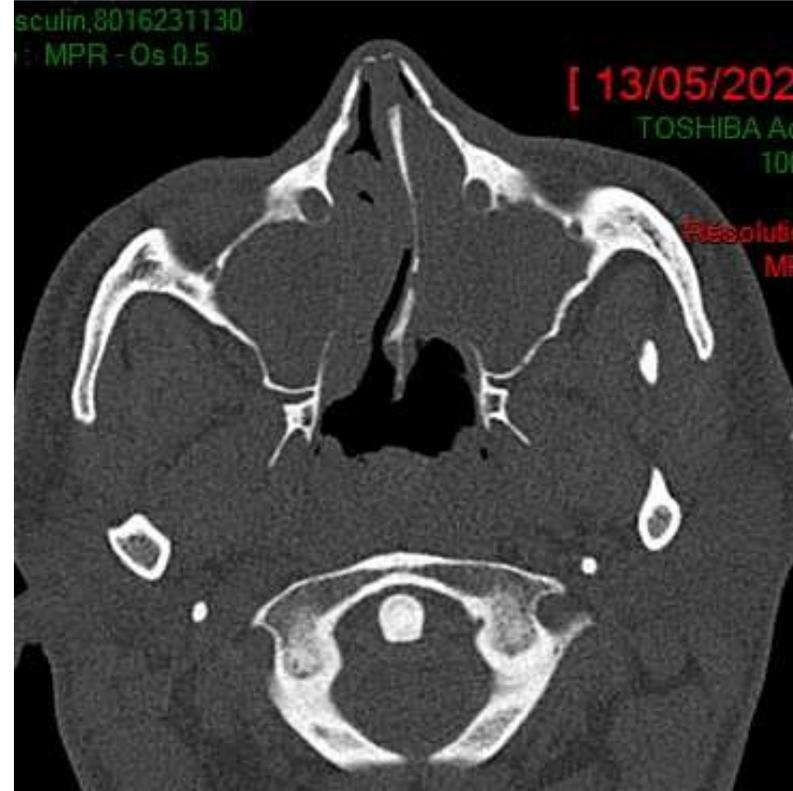

Polypose



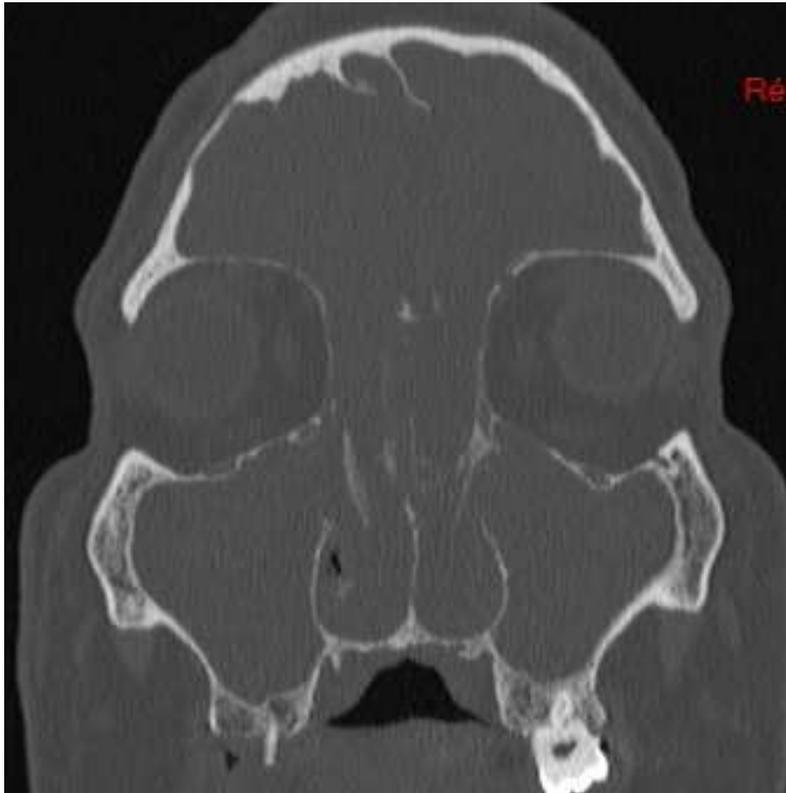

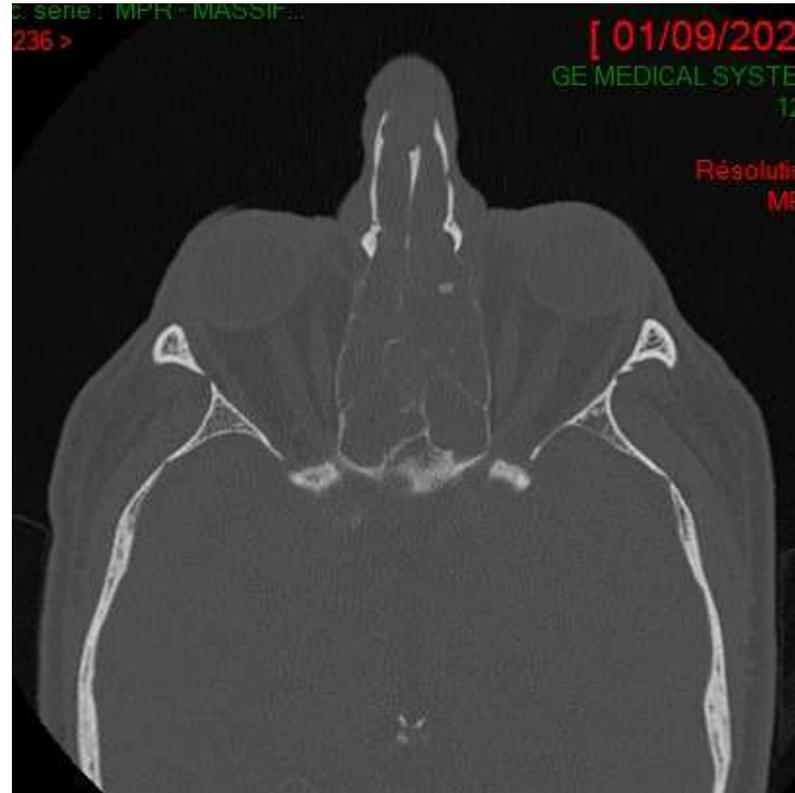

Polypose



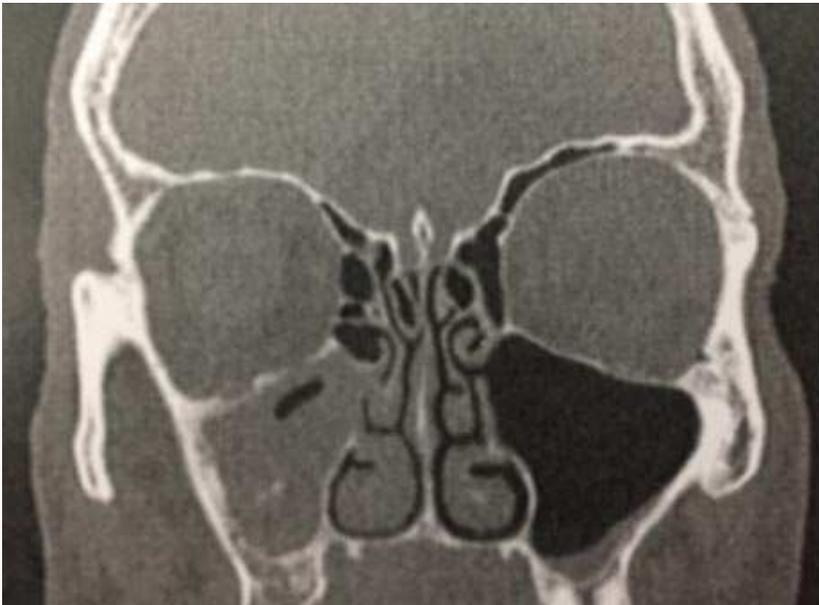

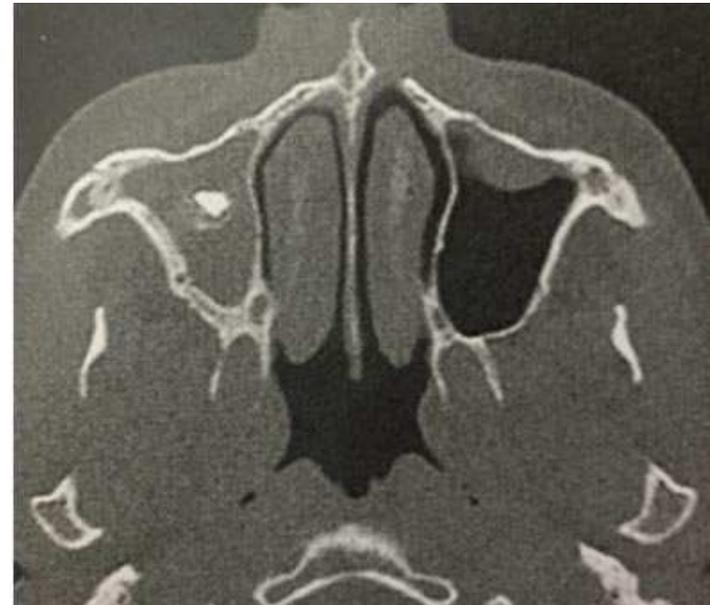

Aspergillome



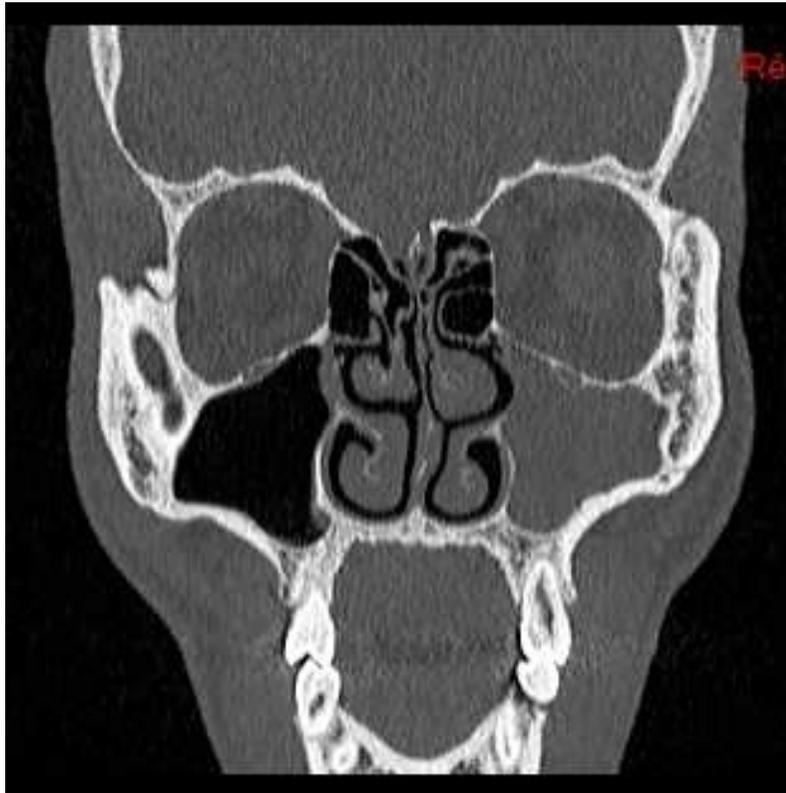

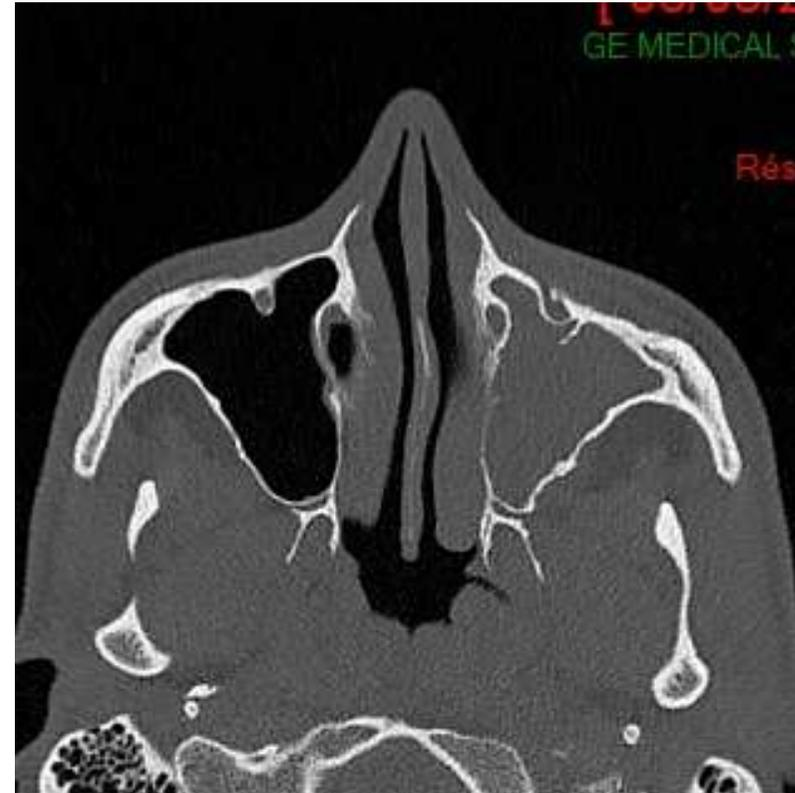

Sinusite aigüe bactérienne



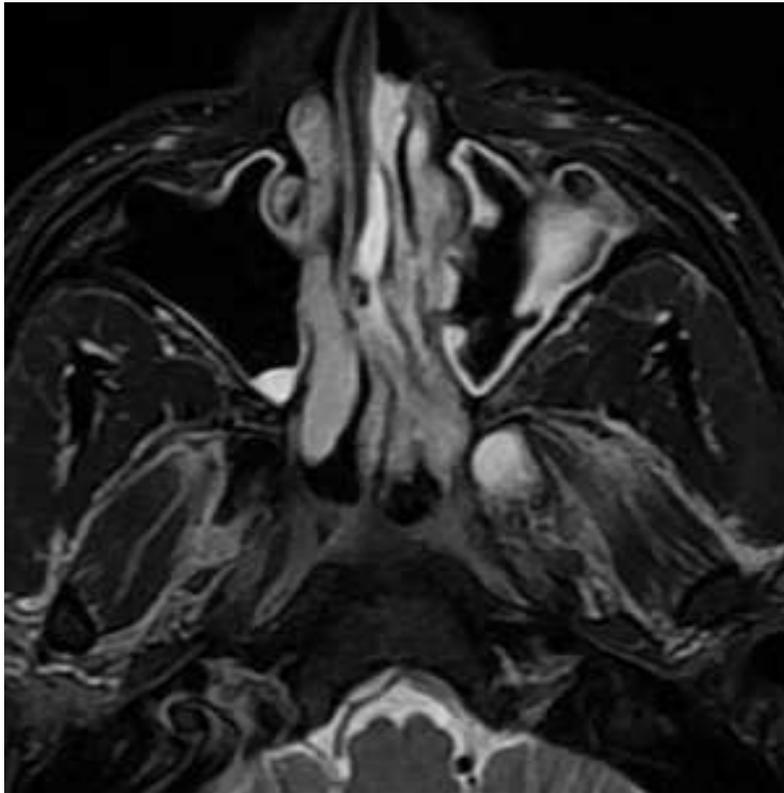

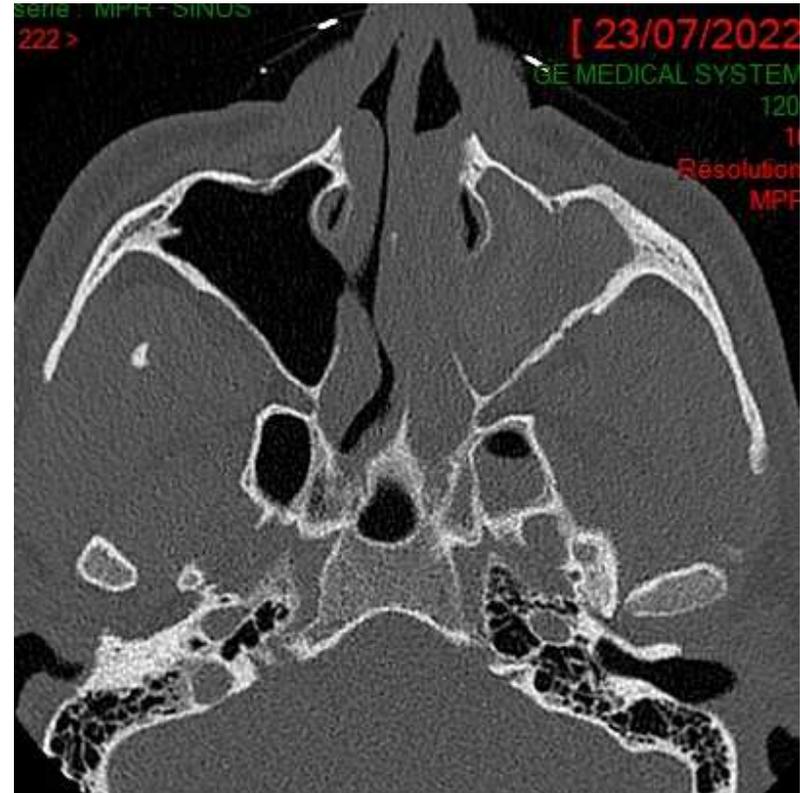

Sinusite fongique allergique

TRAITEMENT MÉDICAMENTEUX
Irrigations nasales
Rhinocorticoïdes
Corticoïdes oraux ponctuellement (PNS)

Évaluation
à 3 ou 4 mois

EFFICACE
Reconduction du traitement
Surveillance tous les 6 mois puis annuelle

INEFFICACE
Discussion des options chirurgicales

INDICATIONS DE LA CHIRURGIE

Obstruction nasale



Pesanteurs faciales



Troubles de l'odorat



Rhinorrhée



Amélioration de l'efficacité du traitement local



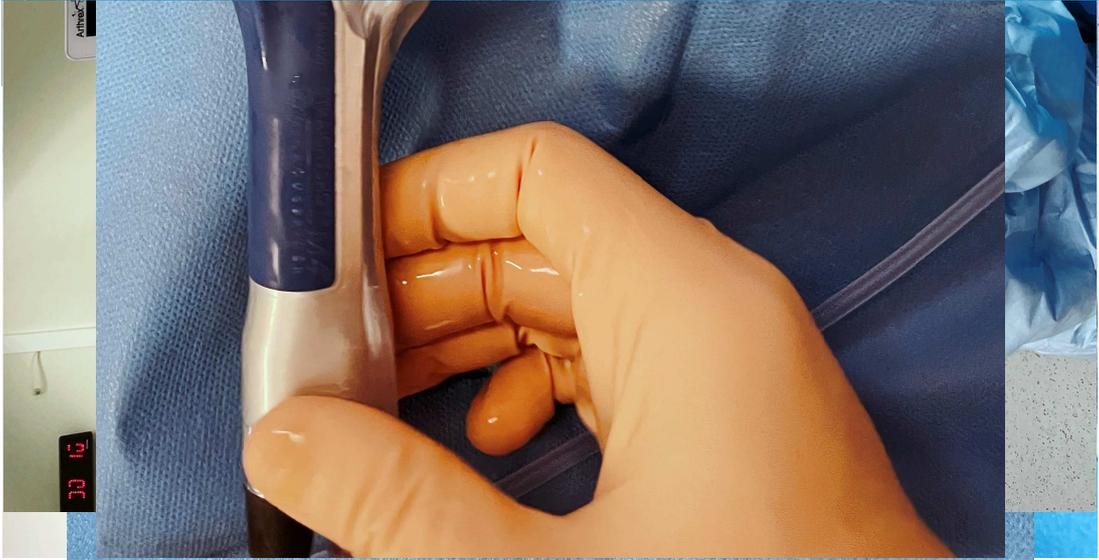

TRAITEMENT
CHIRURGICAL

Exérèse des polypes
POLYPECTOMIE

Ouverture des sinus
ETHMOÏDECTOMIE

Exérèse des polypes
POLYPECTOMIE

Ouverture des sinus
ETHMOÏDECTOMIE



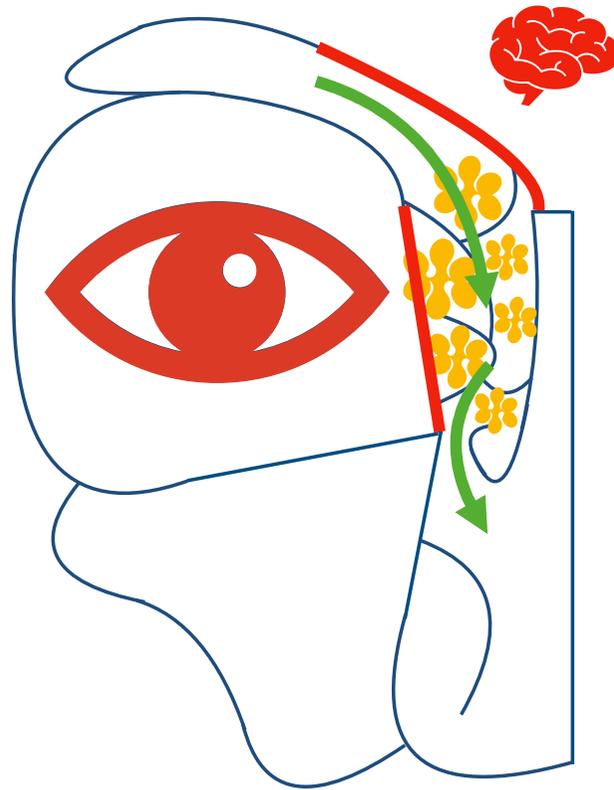

NEURONAVIGATION

Aide au repérage



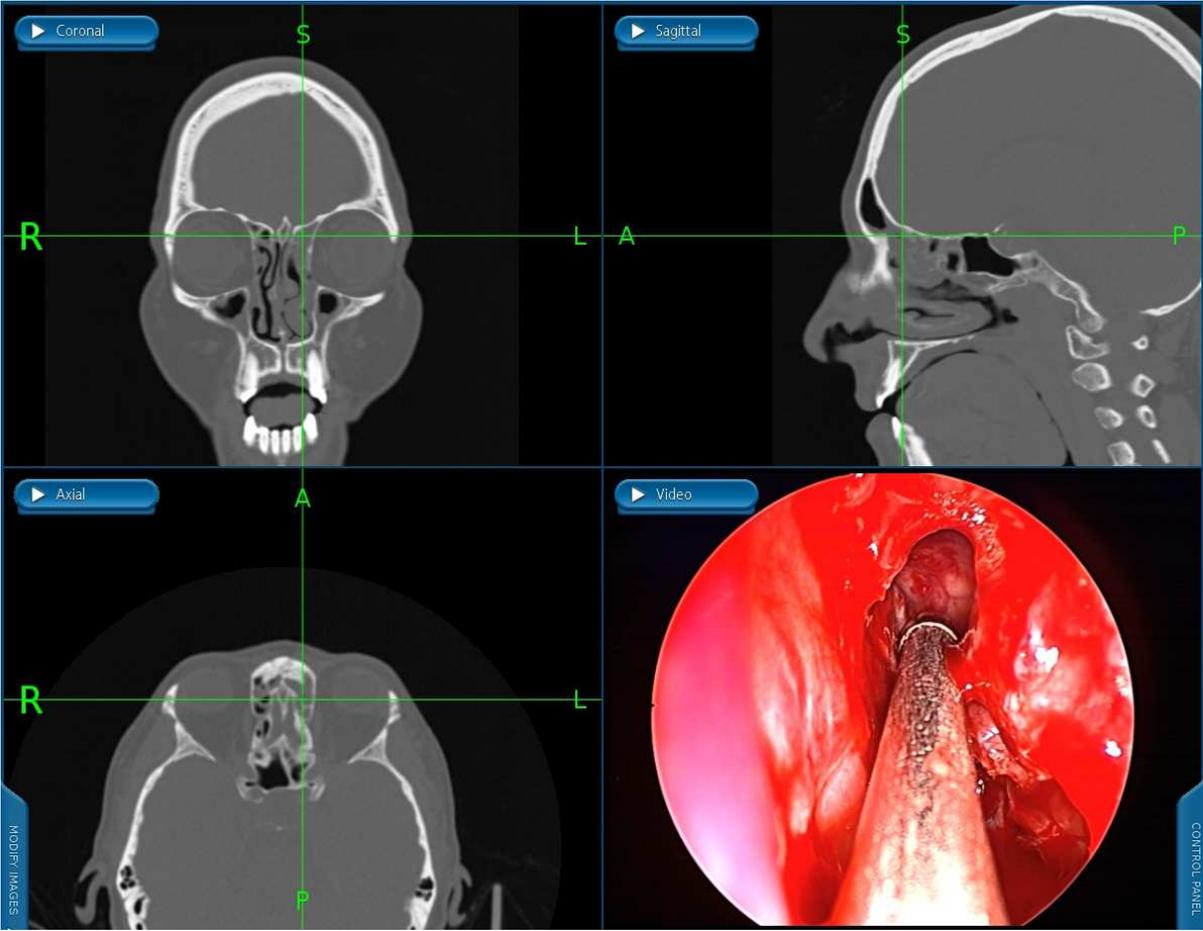

MERCI